L'hématome sousunguéal



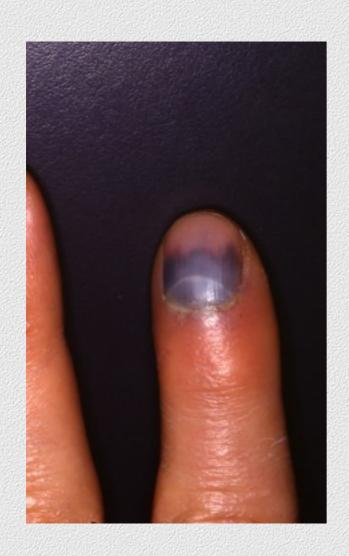

Christian Dumontier

Paris



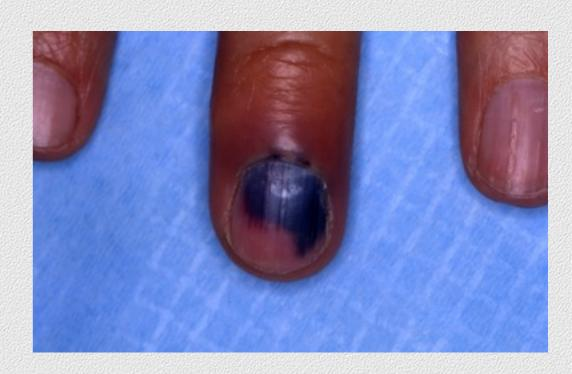

Faut-il le vider?

- Oui, si il est:
 - Douloureux

○ Récent (< 24 h)</p>

O Volumineux (> 25-50% de la surface visible de l'ongle)











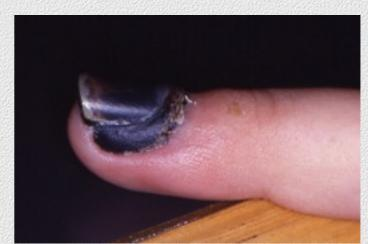

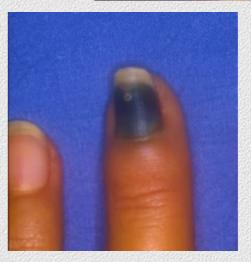

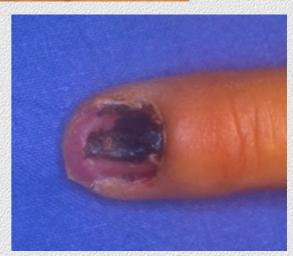

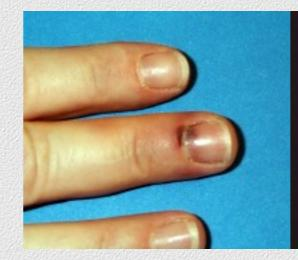

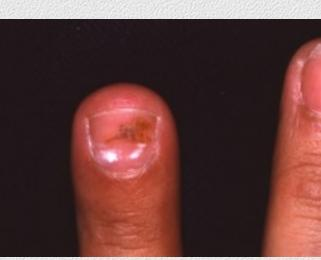

Comment le vider?



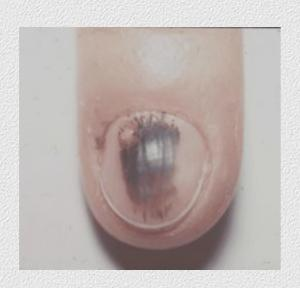

- E.G. Zook a proposé de déposer l'ongle au bloc et de réparer le lit unguéal
- **MAIS**

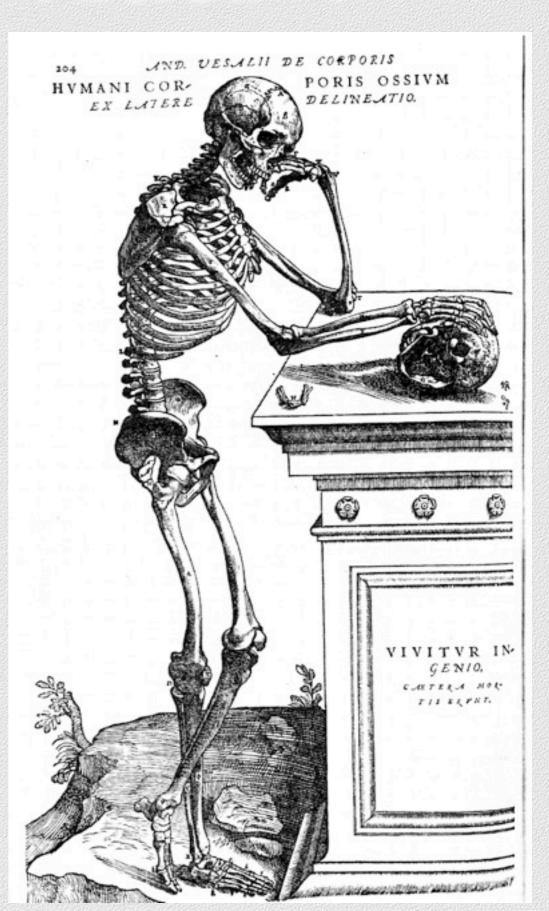

La plaie Lit/matrice

- O Deux études prospectives, randomisées (Seaberg, 1991; Simon, 1987)
- O Moins de 50% des plaies pouvaient être suturées (trop petites, < 2-3 mm)
- O Le drainage simple guérit les patients
 - O Sans séquelles
 - Qu'il y ait ou non une fracture



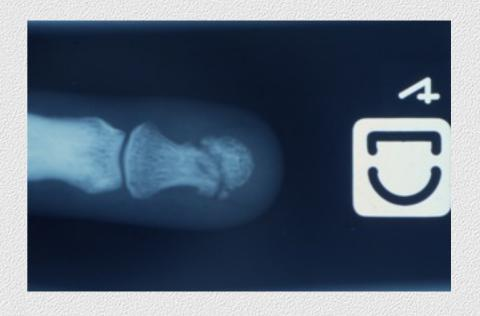

Le drainage simple suffit



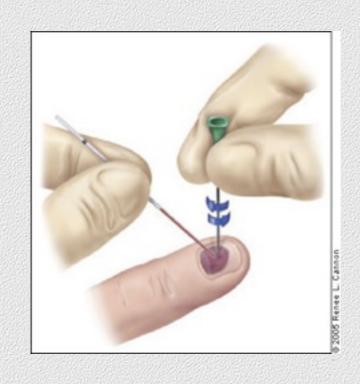

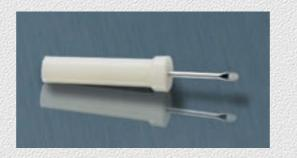

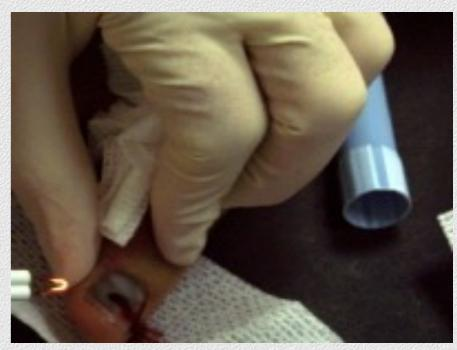

Taire un trou à la partie proximale de la tablette (dans la zone peu adhérente de la matrice)





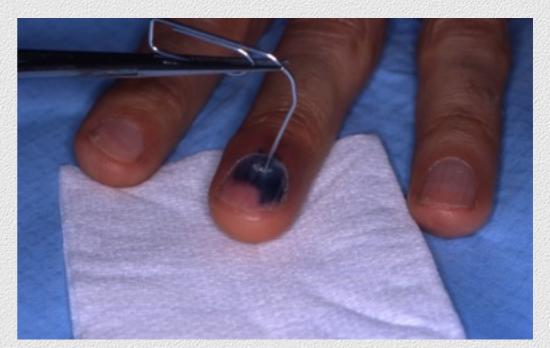

Le drainage simple suffit



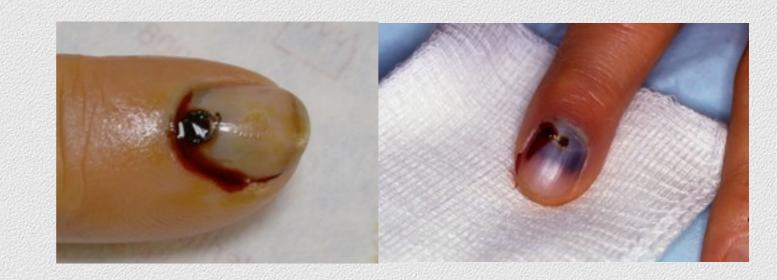

- O Vidanger l'hématome
- Mettre des stéristrips® pour éviter la récidive





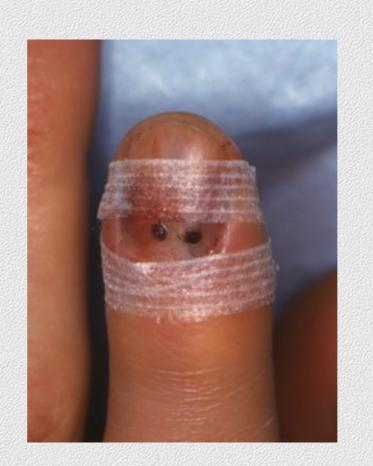

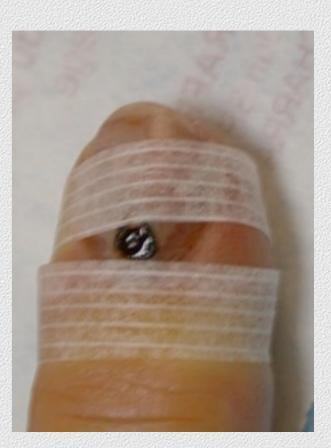

Quoi d'autre?

- Antalgiques
- O Pas d'antibiothérapie
- La tablette reste en place et les trous disparaîtront avec la repousse unguéale
- Les résultats sont excellents



